

ФОТОГАЛЕРЕЯ

© МАКСИМОВ И.С., 2020

Максимов И.С.

Фотогалерея ониходистрофий

ФГАОУ ВО «Первый Московский государственный университет им. И.М. Сеченова»
Минздрава России (Сеченовский Университет), г. Москва, Россия

Ониходистрофии – это различные патологические процессы в ногтевом аппарате инфекционной и неинфекционной природы, связанные с изменением его морфологии. Самая частая причина изменения ногтей является грибковая инфекция. Однако ониходистрофия может быть проявлением дерматологических заболеваний, травмы, приема лекарственных средств, системных и опухолевых процессов. Поскольку клинические симптомы ониходистрофий неспецифичны, иногда это может вызвать трудности в установлении диагноза. В данной фотогалерее представлены клинические картины заболеваний, с которыми врач может столкнуться в повседневной практике.

Ключевые слова: диагностика; ониходистрофия; ногти; поражения ногтей; заболевания ногтей.

Для цитирования: Максимов И.С. Фотогалерея ониходистрофий // Российский журнал кожных и венерических болезней. 2020;23(3):194-6. DOI: <https://doi.org/10.17816/dv48900>

Финансирование. Исследование не имело спонсорской поддержки.
Конфликт интересов. Авторы заявляют об отсутствии конфликта интересов.
Поступила 26.06.2020
Принята к печати 23.07.2020

Maximov I.S.

Photo gallery of onychodystrophies

I.M. Sechenov First Moscow State Medical University, Moscow, Russian Federation

Onychodystrophies are various pathological processes in the nail apparatus of infectious and non-infectious nature, related to changes in its morphology. The most common cause of nail changes is a fungal infection. However, onychodystrophy can be a manifestation of dermatological diseases, trauma, medication, systemic and tumor processes. Since the clinical symptoms of onychodystrophies are unspecific, sometimes it can cause difficulties in making a diagnosis. This photo gallery presents clinical pictures of diseases that a physician may encounter in everyday practice.

Key words: diagnosis; onychodystrophy; nails, nail changes; nail diseases.

For citation: Maximov IS. Photogallery of onychodystrophies. Russian journal of skin and venereal diseases. 2020;23(3):194-6. DOI: <https://doi.org/10.17816/dv48900>

Acknowledgments. The study had no sponsorship.
Conflict of interest. The authors declare no conflict of interest.
Received 26 June 2020
Accepted 23 July 2020



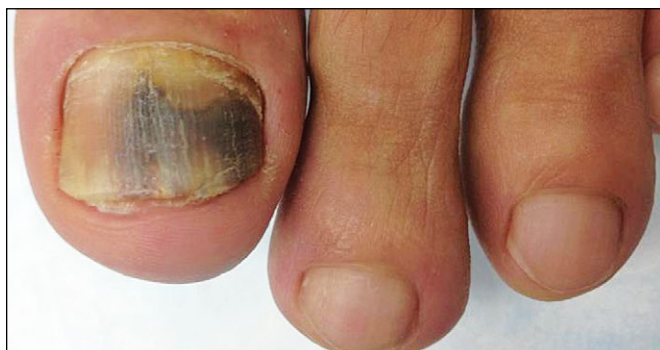

Рис. 1. Больной К., 32 года. Руброфития ногтей. Подногтевая гематома. Симптомы: меланонихия, онихолизис, желтоватый цвет.



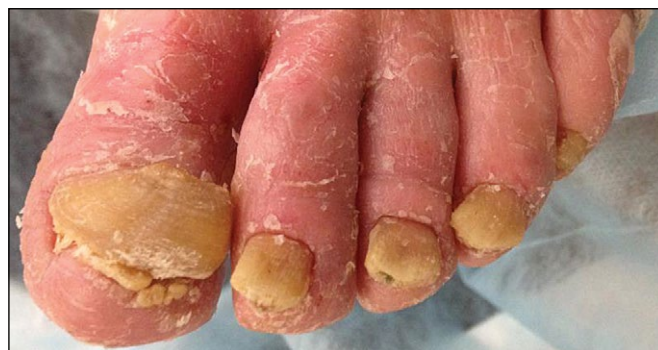

Рис. 2. Больная С., 54 года. Онихогрифоз при болезни Девержи.

Для корреспонденции:

Максимов Иван Сергеевич, ассистент кафедры кожных и венерических болезней ФГАОУ ВО Первый МГМУ им. И.М. Сеченова Минздрава России (Сеченовский Университет), г. Москва, Россия. E-mail: maximov.is@mail.ru

For correspondence:

Ivan S. Maximov, assistant of Department of Dermatology and Venereology of I.M. Sechenov First Moscow State Medical University, Moscow, Russian Federation. E-mail: maximov.is@mail.ru; ORCID iD: <https://orcid.org/0000-0003-2850-2910>

PHOTOGALLERY



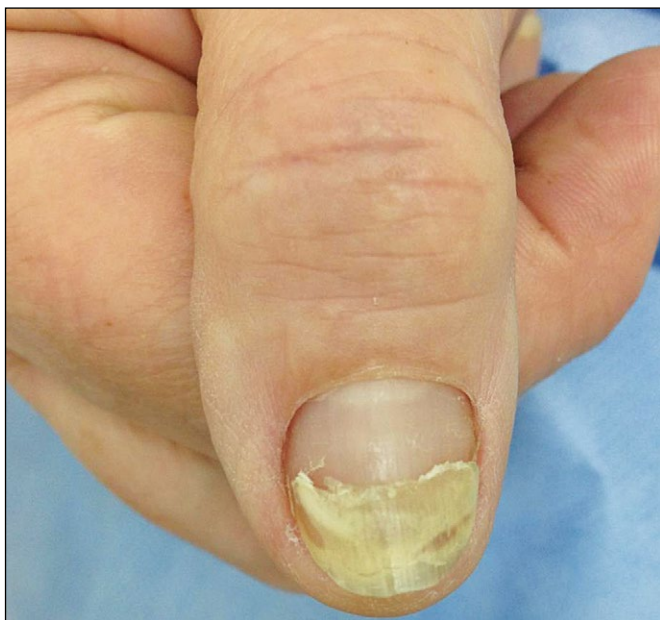

Рис. 3. Больной А., 42 года. Травматический онихомадезис.



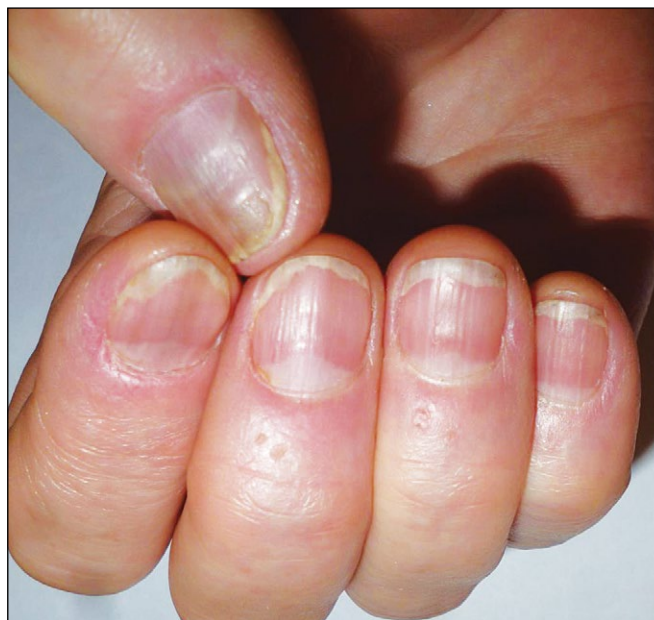

Рис. 4. Больная М., 45 лет. Онихотилломания. Симптомы: онихолизис, экскориаии, продольные линии, меланонихия.



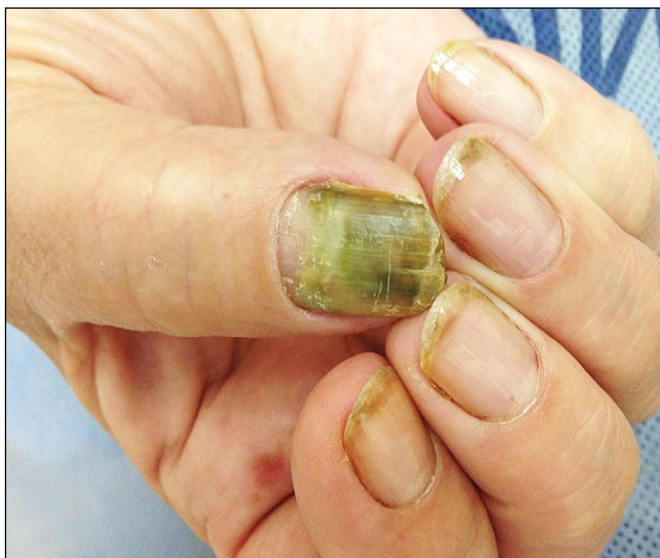

Рис. 5. Больная Н., 63 года. Псевдомонадная ониходистрофия. Симптомы: онихолизис, появление зеленоватого цвета.



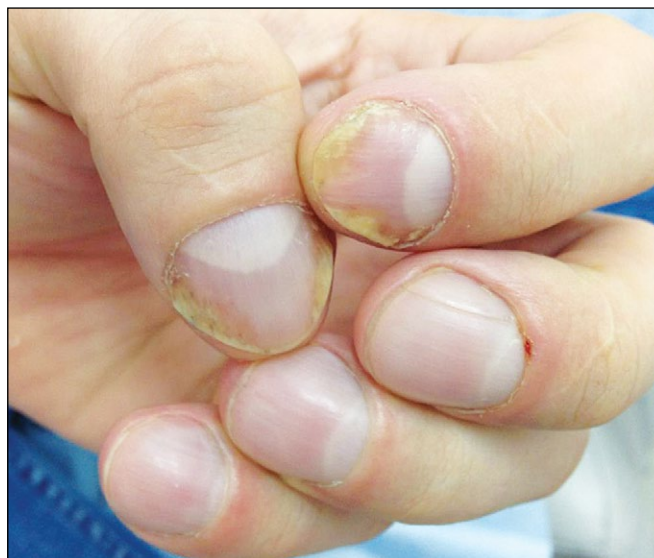

Рис. 6. Больной С., 30 лет. Ногти Гиппократа. Псориаз ногтей. Симптомы: онихолизис, подногтевой гиперкератоз, симптом «масляного пятна», продольные геморрагии.



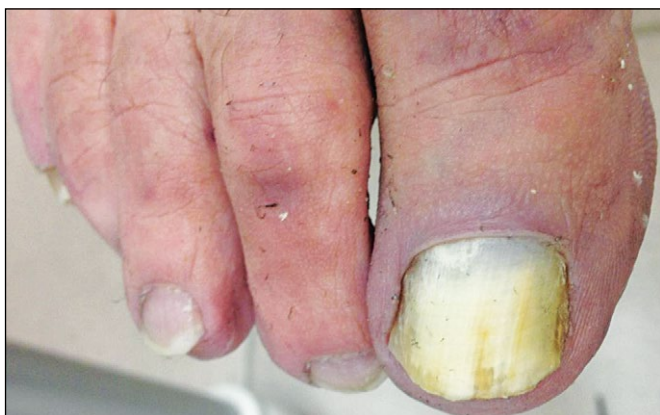

Рис. 7. Больной А., 46 лет. Белый поверхностный онихомикоз.



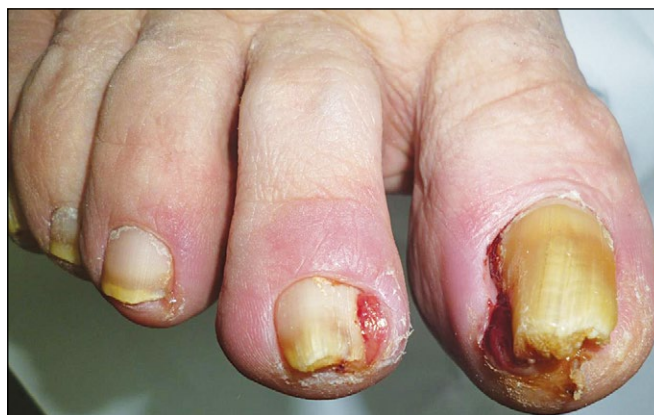

Рис. 8. Больная Н., 76 лет. Множественные пиогенные гранулемы на фоне применения EGFR-ингибитора.



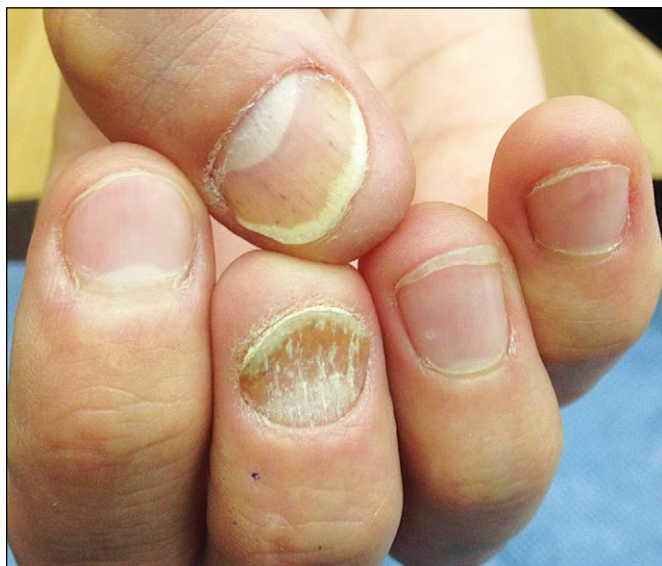

Рис. 9. Больной К., 20 лет. Псориаз ногтей, изолированная форма (без поражения кожи). Симптомы: койлонихия, онихолизис, подногтевой гиперкератоз, точечные углубления, продольные геморрагии.



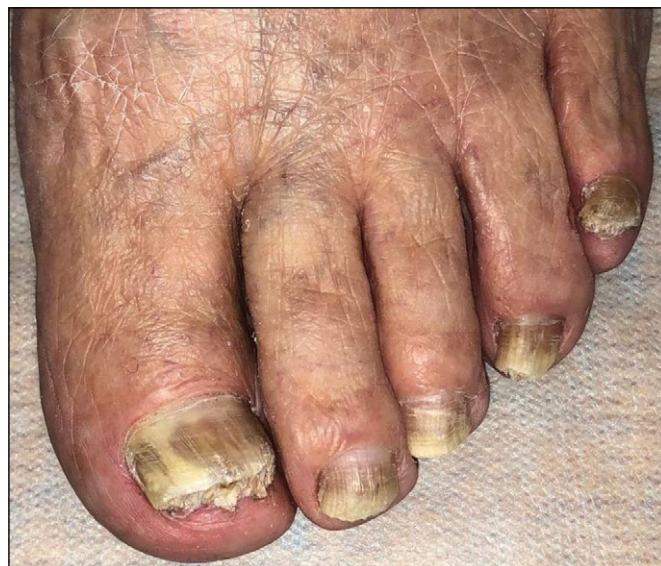

Рис. 10. Больная Е., 78 лет. Гипертрофическая форма руброфитии ногтей.



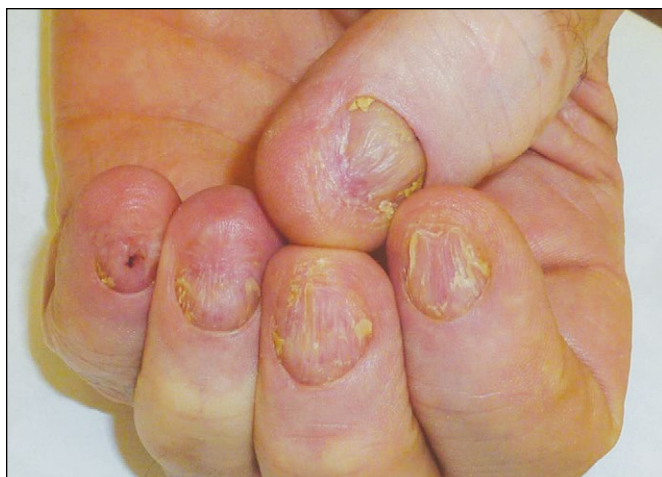

Рис. 11. Больной В., 51 год. Красный плоский лишай ногтей. Симптомы: продольные линии, онихорексис, онихолизис, онихоатрофия.



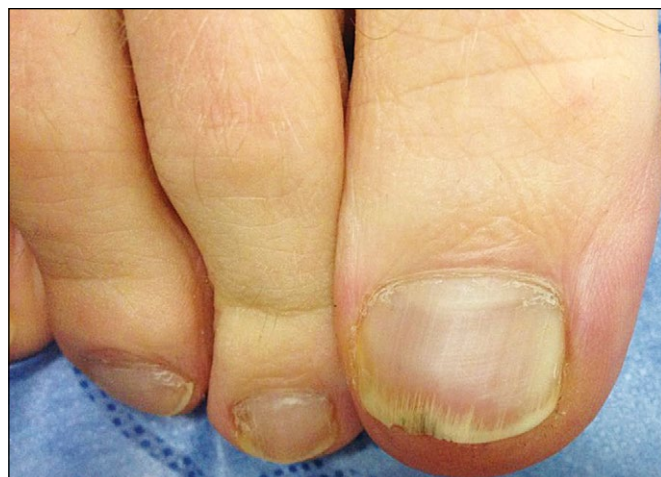

Рис. 12. Больная А., 48 лет. Онихомикоз, симптом «пилы».