

ФОТОГАЛЕРЕЯ**Из коллекции профессора Е.С. Снарской.
БАЗАЛЬНО-КЛЕТОЧНЫЙ РАК КОЖИ (часть 2)**

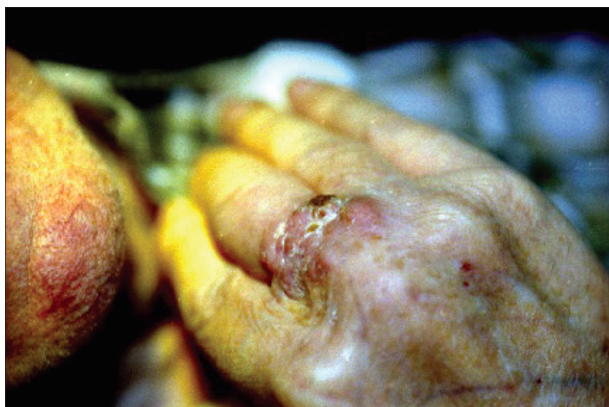

Рис. 1. Метастаз метатипического рака в кожу руки.



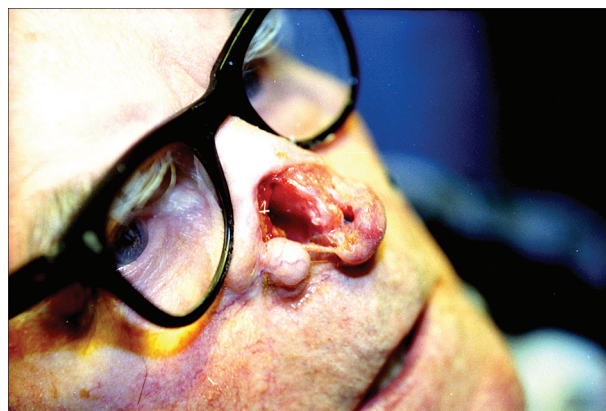

Рис. 2. Метатипический рак кожи носа.



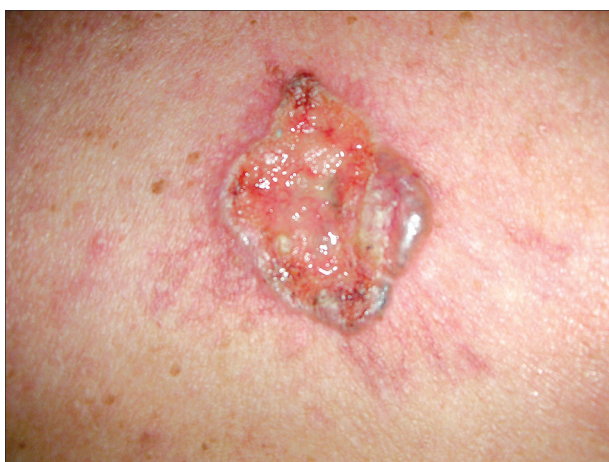

Рис. 3. Метатипический рак кожи щеки.



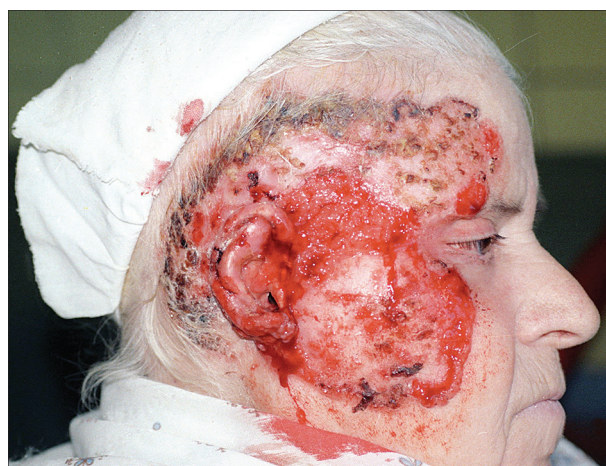

Рис. 4. Метатипический рак кожи.



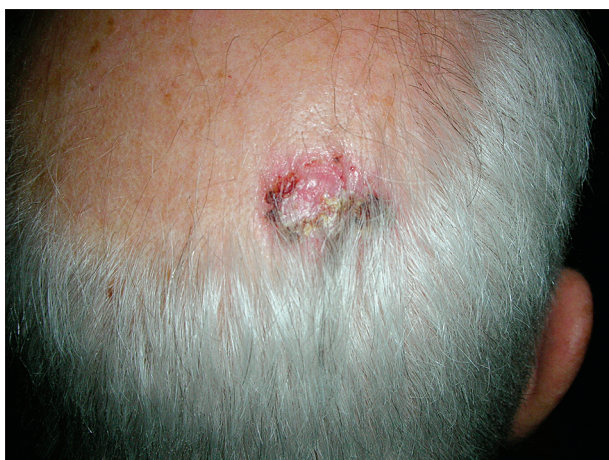

Рис. 5. Метатипический рак кожи волосистой части головы.



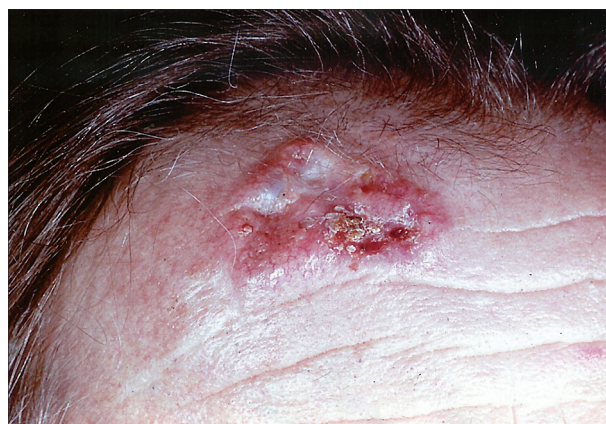

Рис. 6. Метатипический рак кожи лба.



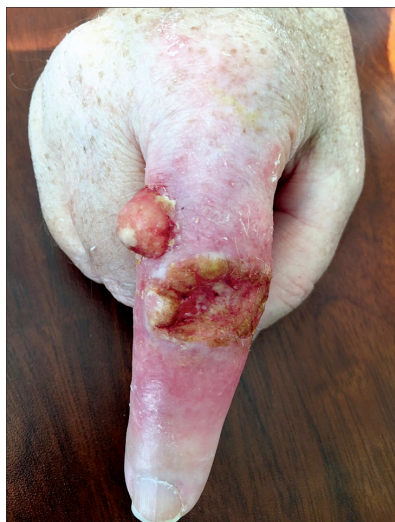

Рис. 7. Плоскоклеточный рак кожи пальца.



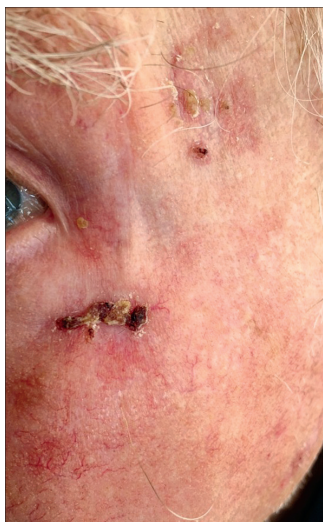

Рис. 8. Базально-клеточный рак кожи.



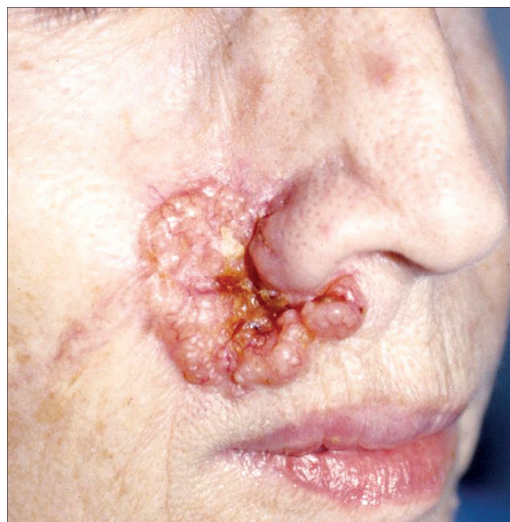

Рис. 9. Нодулярно-кистозная форма базально-клеточного рака.



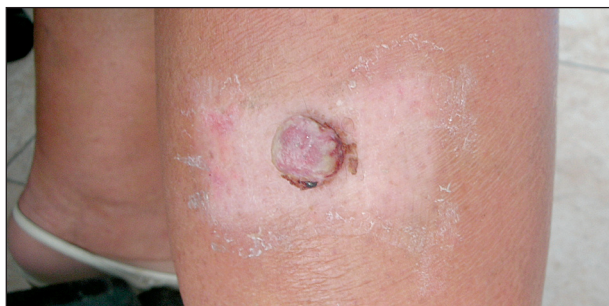

Рис. 10. Безпигментная меланома имитирующая нодулярный базально-клеточный рак кожи.



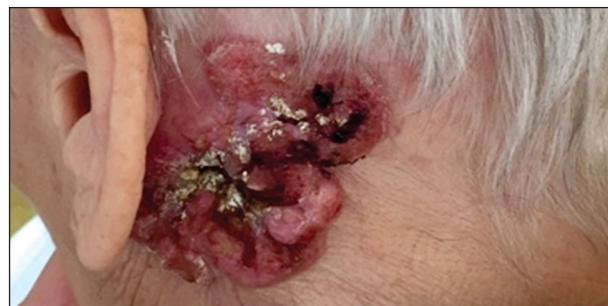

Рис. 11. Нодулярно-язвенный базально-клеточный рак кожи заушной области.



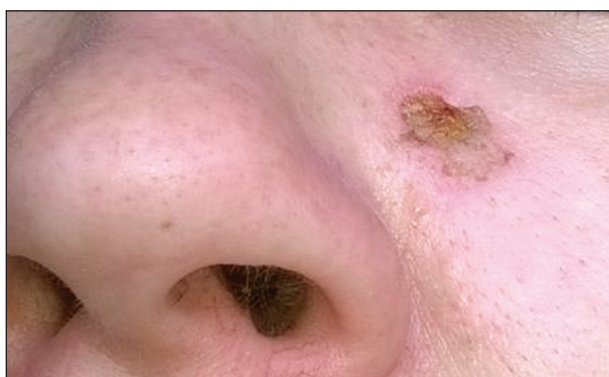

Рис. 12. Нодулярно-язвенный базально-клеточный рак кожи щеки.



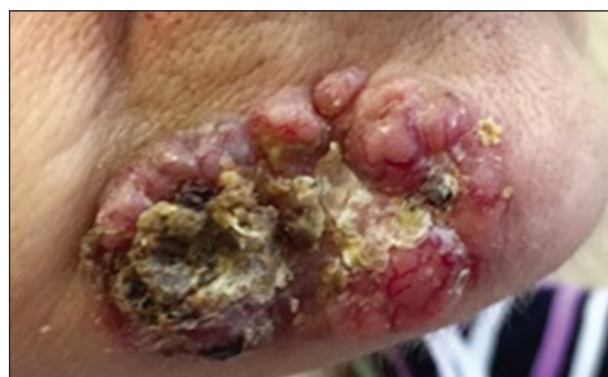

Рис. 13. Нодулярно-язвенный базально-клеточный рак кожи подбородка.



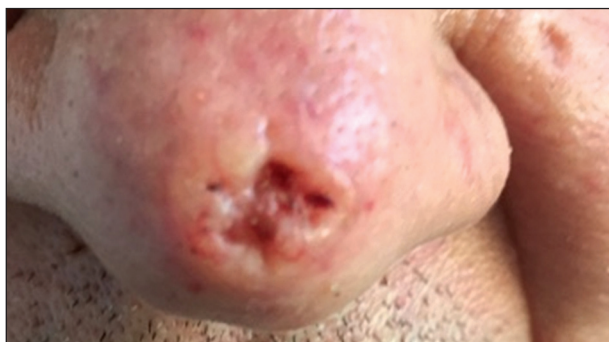

Рис. 14. Плоскоклеточный рак кожи носа.



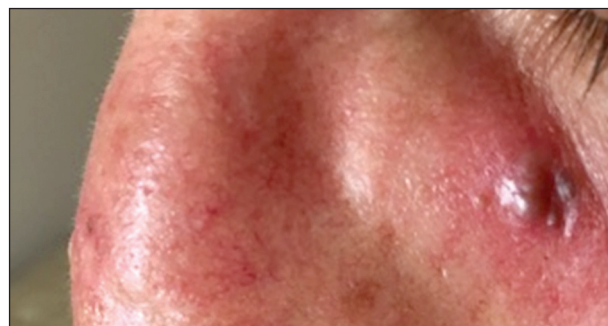

Рис. 15. Нодулярно-язвенный базально-клеточный рак кожи периорбитальной области.



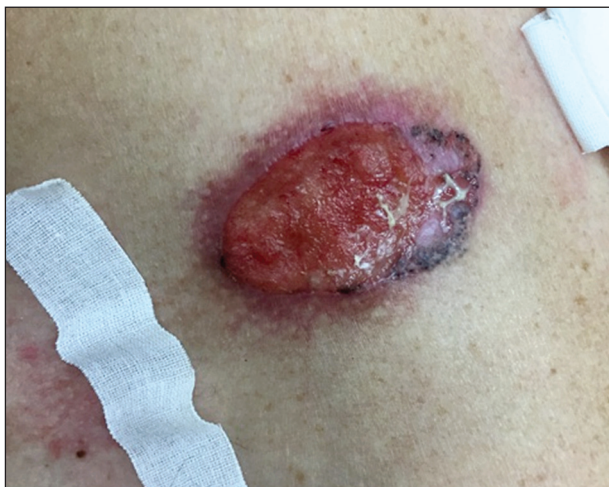

Рис. 16. Метатипический рак кожи плеча.



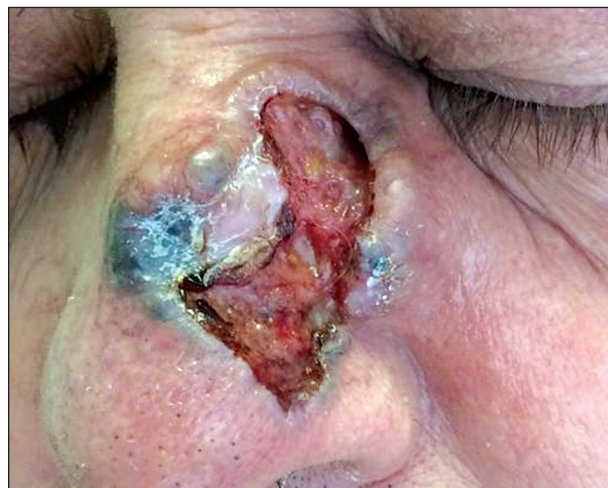

Рис. 17. Нодулярно-язвенный базально-клеточный рак кожи носа с признаками метатипии.



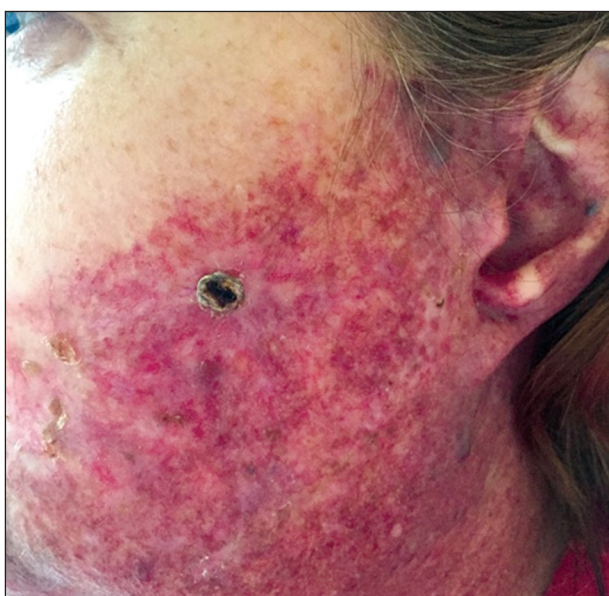

Рис. 18. Базально-клеточный рак кожи на фоне врожденного гигантского невуса лица.



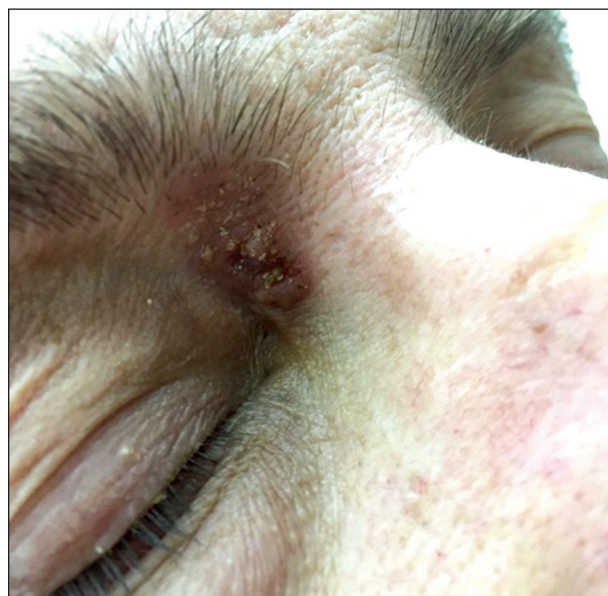

Рис. 19. Нодулярно-язвенный базально-клеточный рак внутреннего угла глаза.



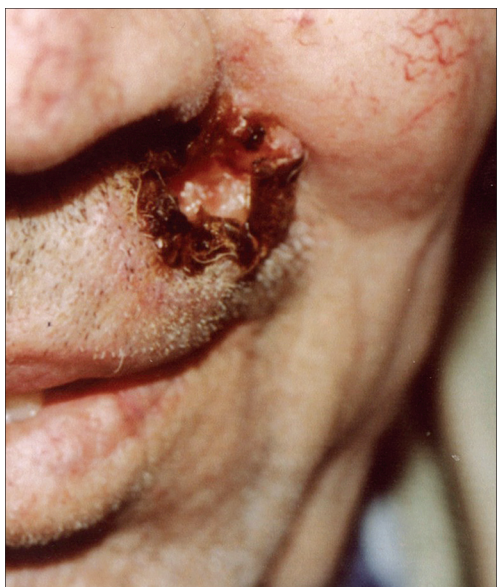

Рис. 20. Базально-клеточный рак кожи.



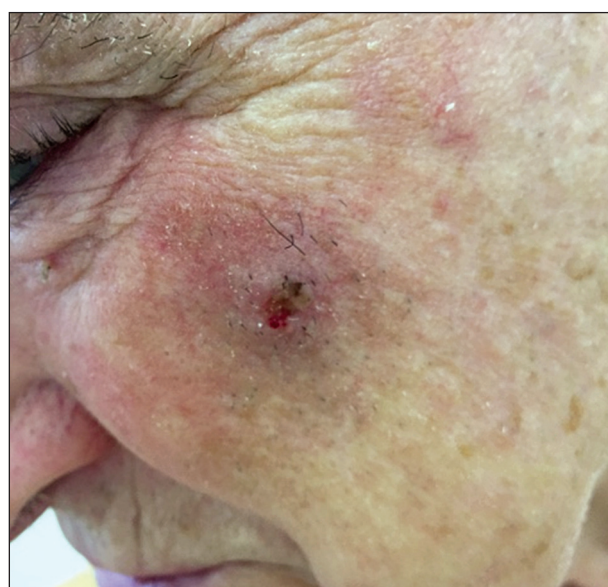

Рис. 21. Нодулярно-язвенный базально-клеточный рак кожи щеки.