

ФОТОГАЛЕРЕЯ

**Из коллекции профессора Е.С. Снарской.
БАЗАЛЬНО-КЛЕТОЧНЫЙ РАК КОЖИ**



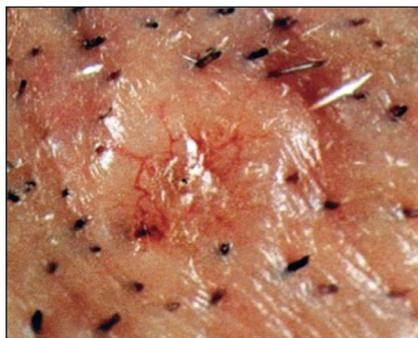

Рис. 1. Базально-клеточный рак кожи, микронодулярная форма.



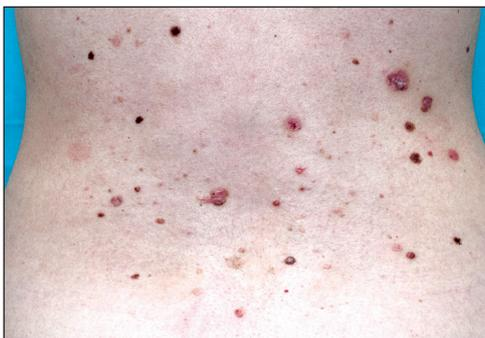

Рис. 2. Микронодулярная форма базально-клеточного рака кожи спины, множественная форма.



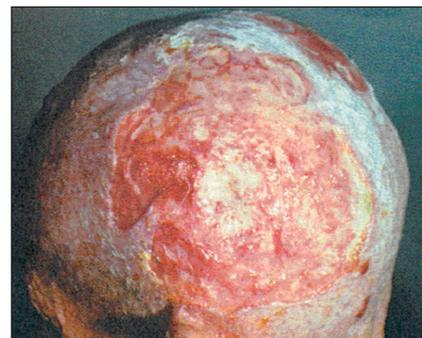

Рис. 3. Базально-клеточный рак кожи, тип ulcus terrebrans.



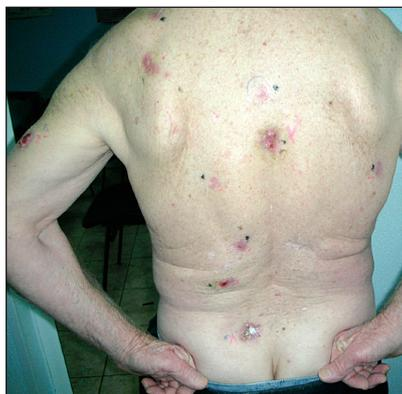

Рис. 4. Множественная форма базально-клеточного рака кожи спины.



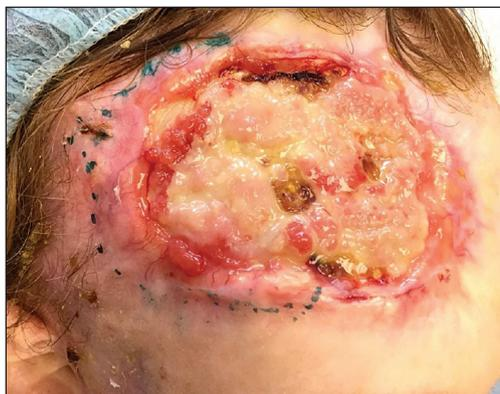

Рис. 5. Базально-клеточный рак кожи лба, тип ulcus terrebrans.



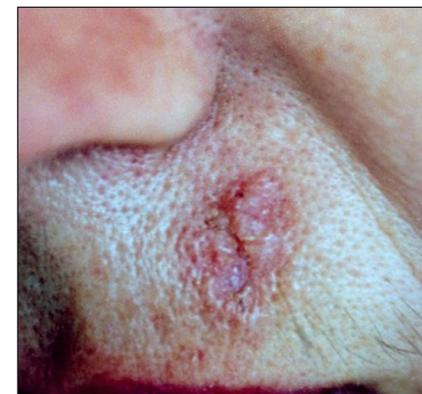

Рис. 6. Нодулярная форма базально-клеточного рака кожи.



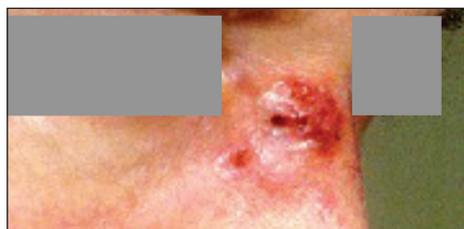

Рис. 7. Нодулярно-язвенная форма базально-клеточного рака кожи.



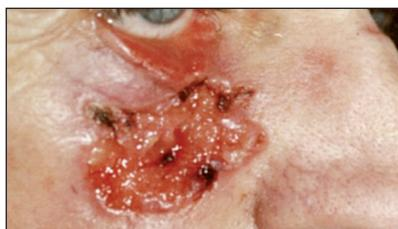

Рис. 8. Нодулярно-язвенная форма базально-клеточного рака кожи с эктропионом века.



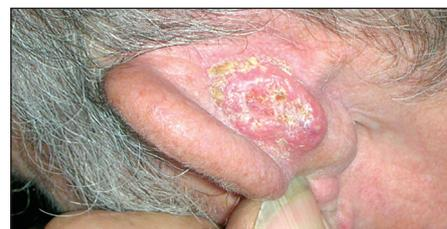

Рис. 9. Кистозная форма базально-клеточного рака кожи заушной области



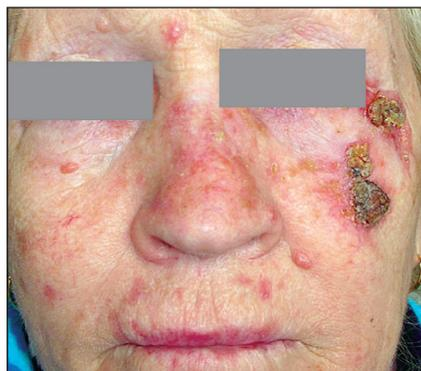

Рис. 10. Множественные очаги нодулярно-язвенного базально-клеточного рака кожи лица.



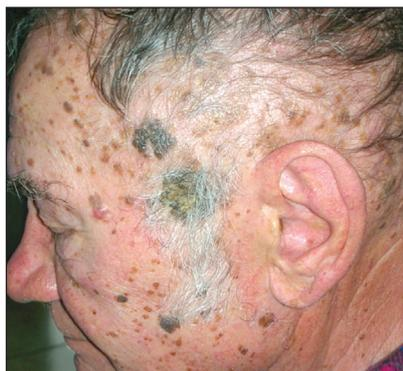

Рис. 11. Множественный себорейный кератоз и базально-клеточный рак кожи, солнечный кератоз.



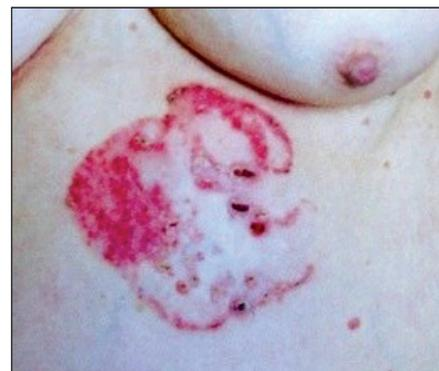

Рис. 12. Гигантский очаг поверхностной формы базально-клеточного рака кожи живота.



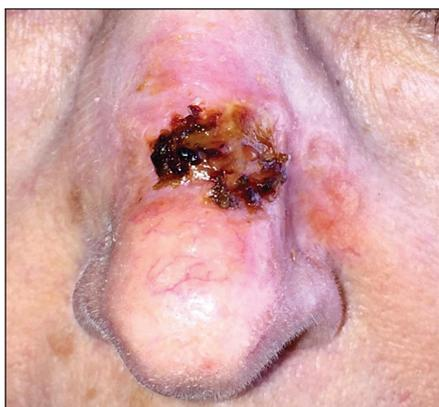

Рис. 13. Нодулярно-язвенная форма базально-клеточного рака кожи носа.



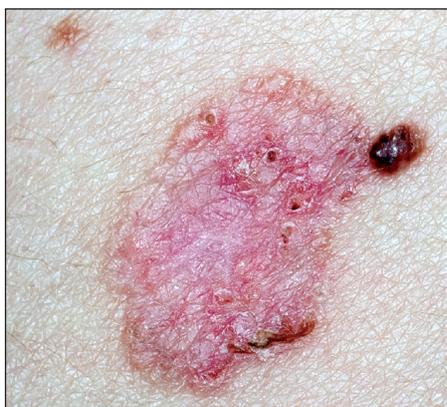

Рис. 14. Поверхностная форма базально-клеточного рака кожи.



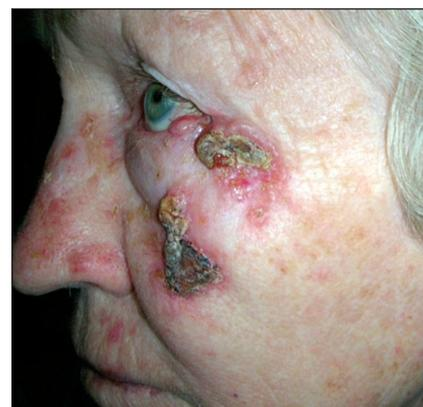

Рис. 15. Множественная форма нодулярно-язвенного базально-клеточного рака кожи, актинический кератоз.



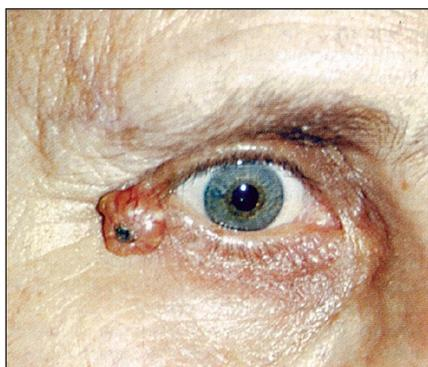

Рис. 16. Нодулярный базально-клеточный рак кожи.



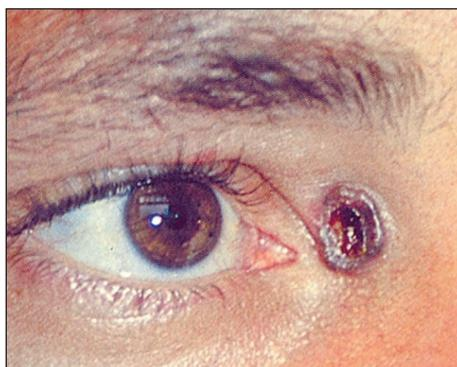

Рис. 17. Нодулярный базально-клеточный рак кожи.



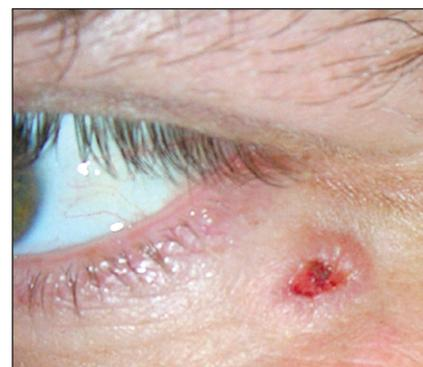

Рис. 18. Микронодулярно-язвенная форма базально-клеточного рака кожи.



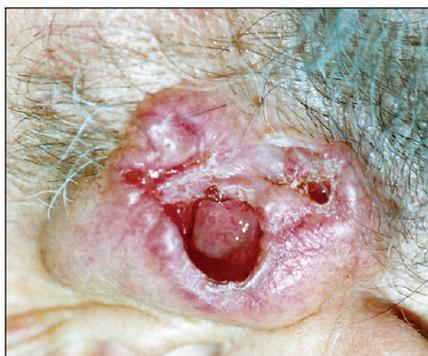

Рис. 19. Кистозно-язвенная форма базально-клеточного рака кожи.



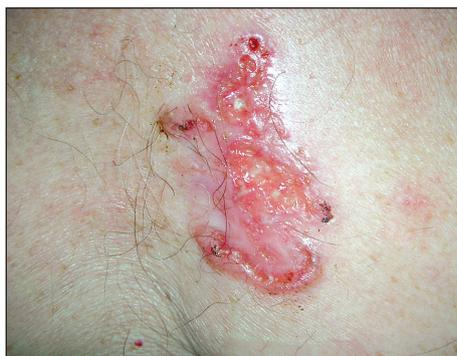

Рис. 20. Нодулярно-язвенная форма базально-клеточного рака кожи груди.



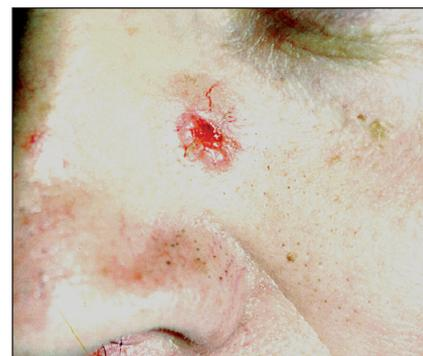

Рис. 21. Нодулярно-язвенная форма базально-клеточного рака кожи.



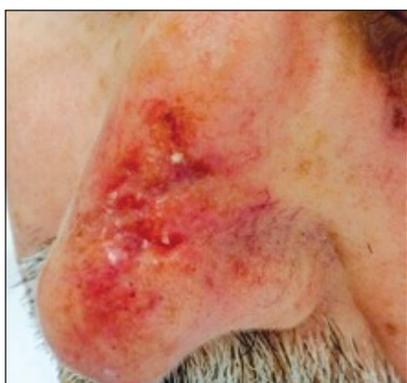

Рис. 22. Нодулярно-нодулярно-язвенная форма базально-клеточного рака кожи.



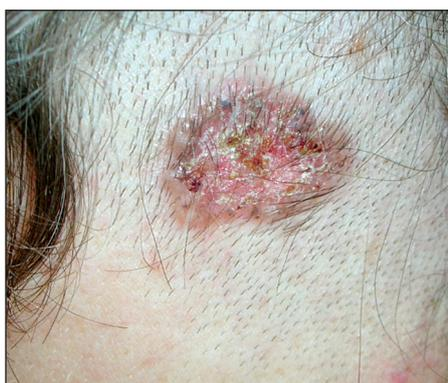

Рис. 23. Нодулярно-язвенный базально-клеточный рак кожи.



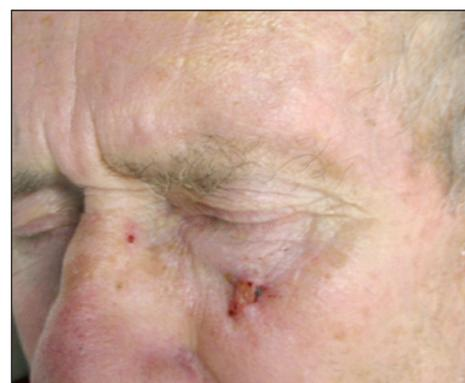

Рис. 24. Нодулярно-язвенный базально-клеточный рак кожи.



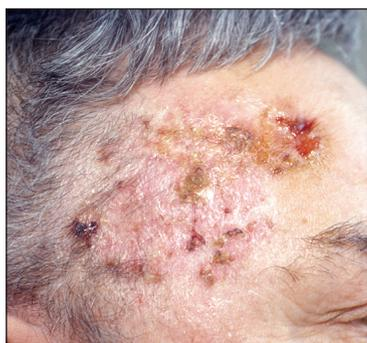

Рис. 25. Нодулярно-язвенный базально-клеточный рак кожи височной области.



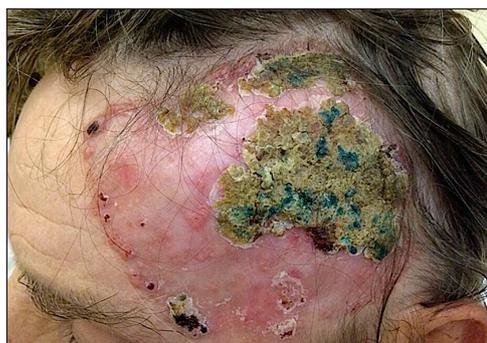

Рис. 26. Рецидивирующая форма базально-клеточного рака кожи.



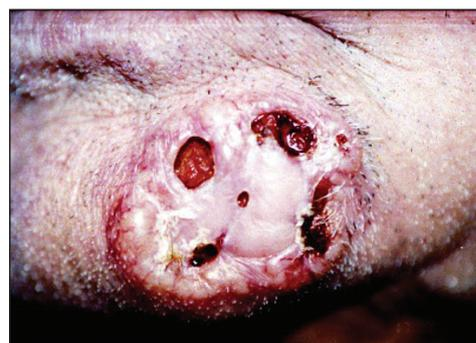

Рис. 27. Кистозная форма базально-клеточного рака кожи.



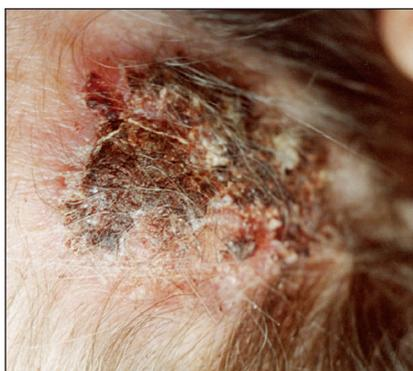

Рис. 28. Рецидивирующий базально-клеточный рак кожи.



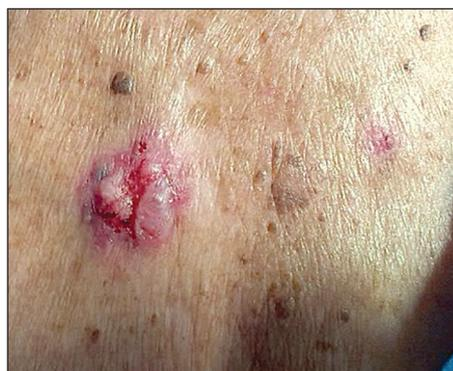

Рис. 29. Дерматогелиоз кожи, множественные элементы асеборейного кератоза, нодулярно-язвенный базально-клеточный рак кожи.



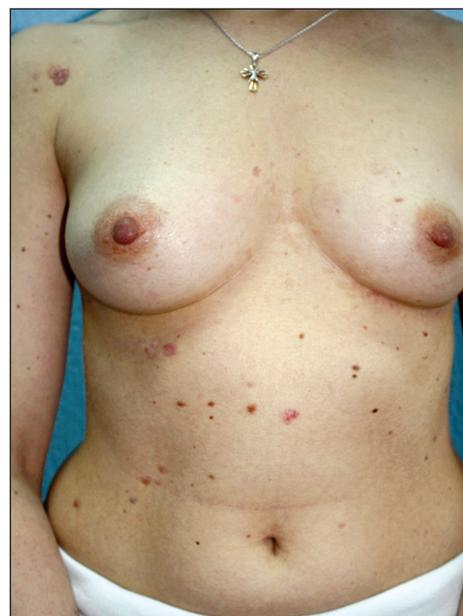

Рис. 30. Множественная форма базально-клеточного рака кожи туловища.



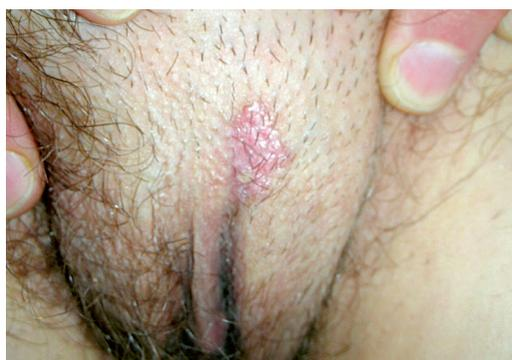

Рис. 31. Базально-клеточный рак кожи большой половой губы.



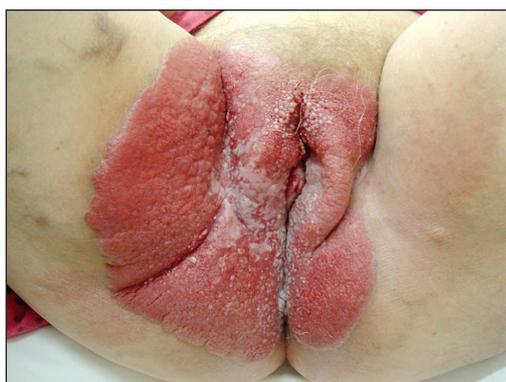

Рис. 32. Плоскоклеточный рак вульвы.



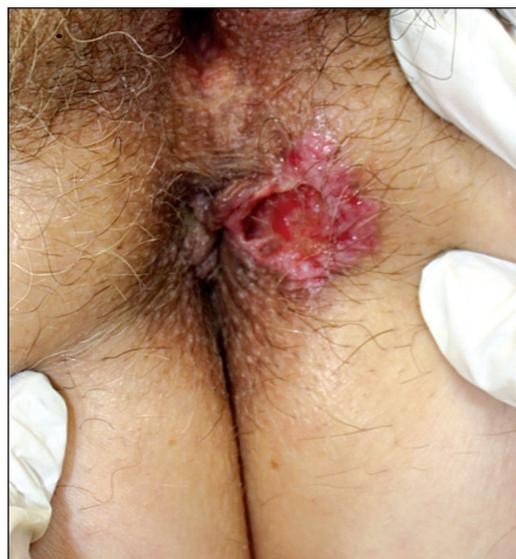

Рис. 33. Нодулярно-язвенный базально-клеточный рак кожи предверия анального отверстия.