

УДК 616.527

Буллезный пемфигод и его клинические варианты

(из коллекции доктора мед. наук Махневой Н.В. и проф. Теплюк Н.П.)

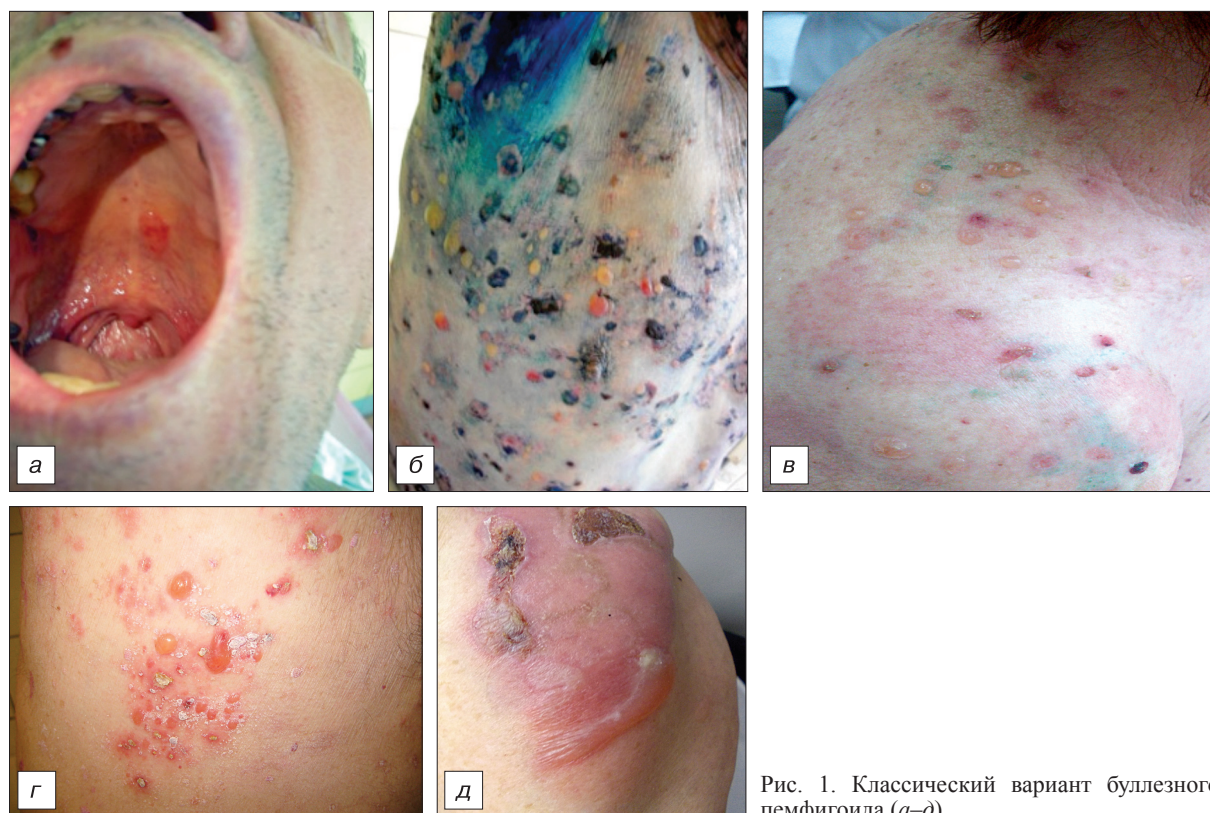

Рис. 1. Классический вариант буллезного пемфигоида (а–д).

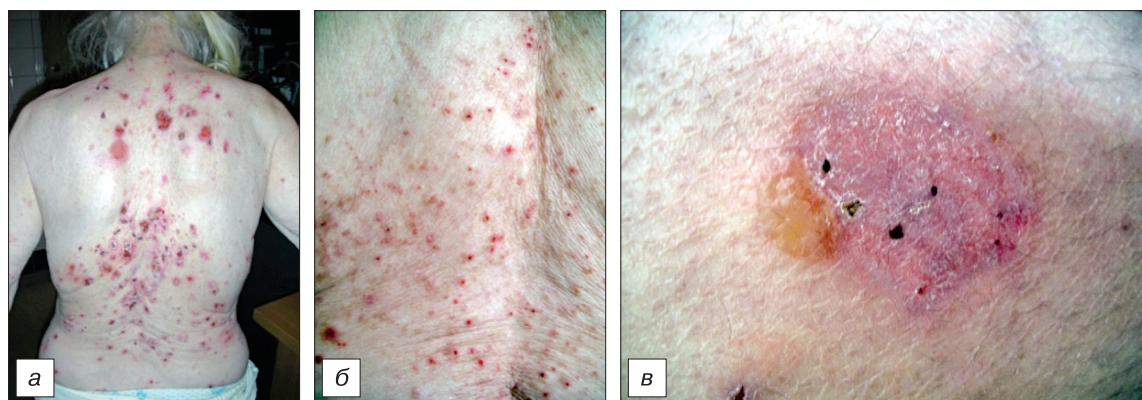

Рис. 2. Атипичные варианты буллезного пемфигоида.

а – везикулезно-буллезная форма; б – пруригинозная форма; в – локализованная форма.



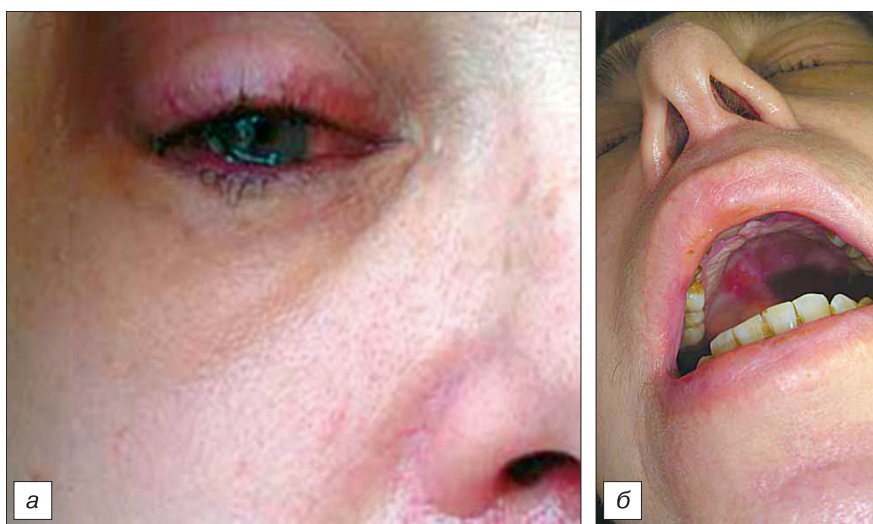

Рис. 3. Рубцующийся пемфигоид (а, б).



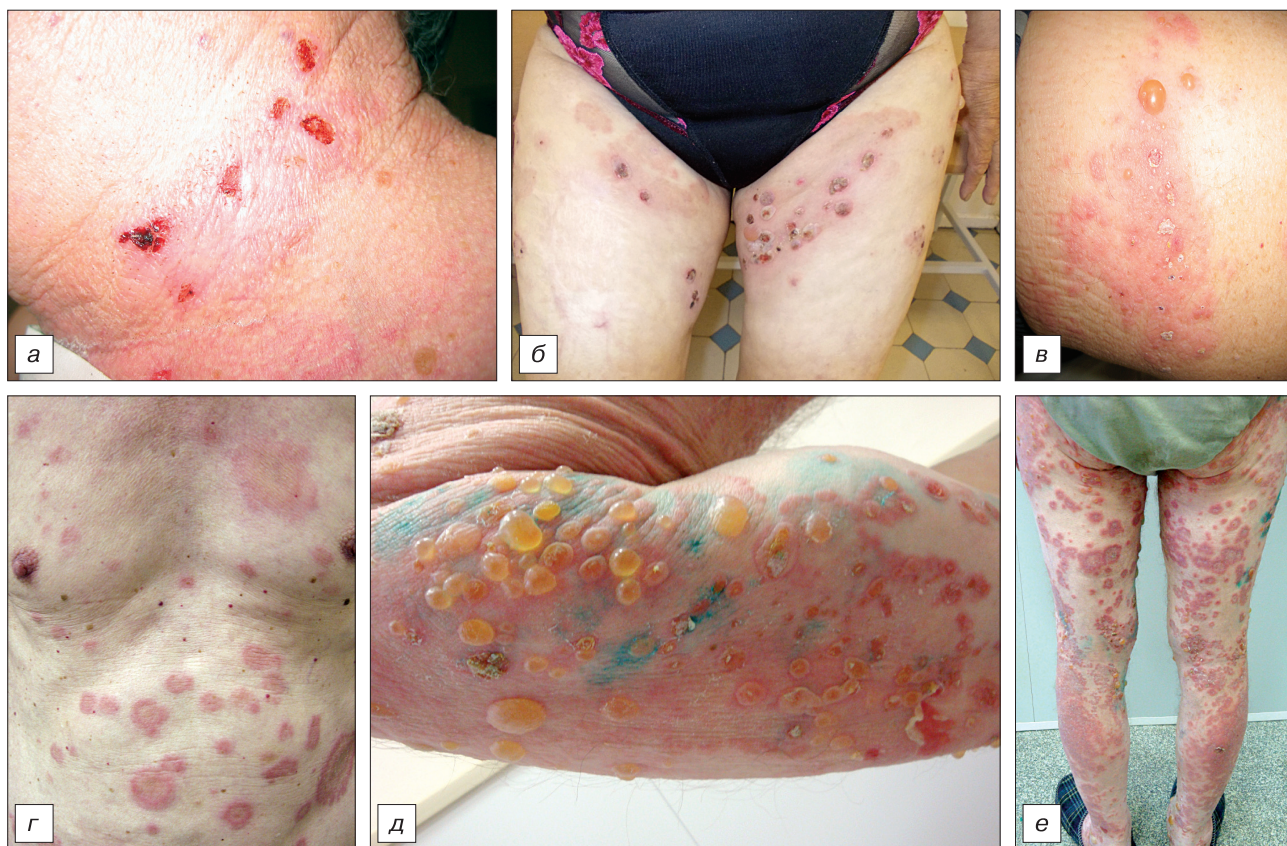

Рис. 4. Буллезный пемфигоид паранеопластического генеза:

а – буллезный пемфигоид при раке щитовидной железы (локализованная форма); *б* – буллезный пемфигоид при раке яичников; *в, г* – буллезный пемфигоид при раке предстательной железы; *д, е* – буллезный пемфигоид при раке сигмовидной кишки.