

УДК 616.52-092:612.017.1

Из коллекции профессоров Н.В.Махеевой и Н.П.Теплюк.

Аутоиммунные буллезные дерматозы с поражением дермо-эпидермального соединения



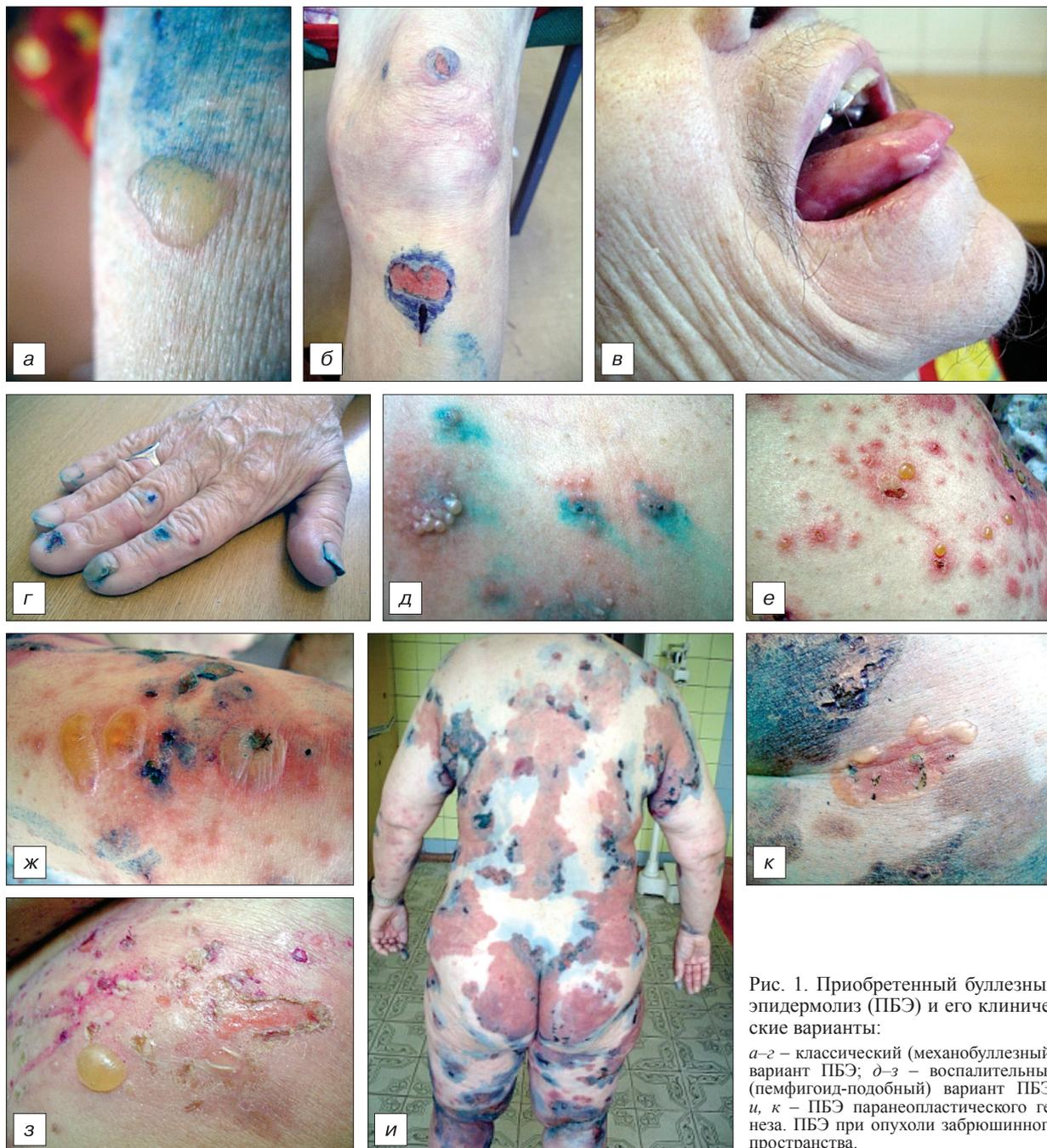

Рис. 1. Приобретенный буллезный эпидермолиз (ПБЭ) и его клинические варианты:

a-г – классический (механобуллезный) вариант ПБЭ; *д-ж* – воспалительный (пемфигоид-подобный) вариант ПБЭ; *и, к* – ПБЭ паранеопластического генеза. ПБЭ при опухоли забрюшинного пространства.



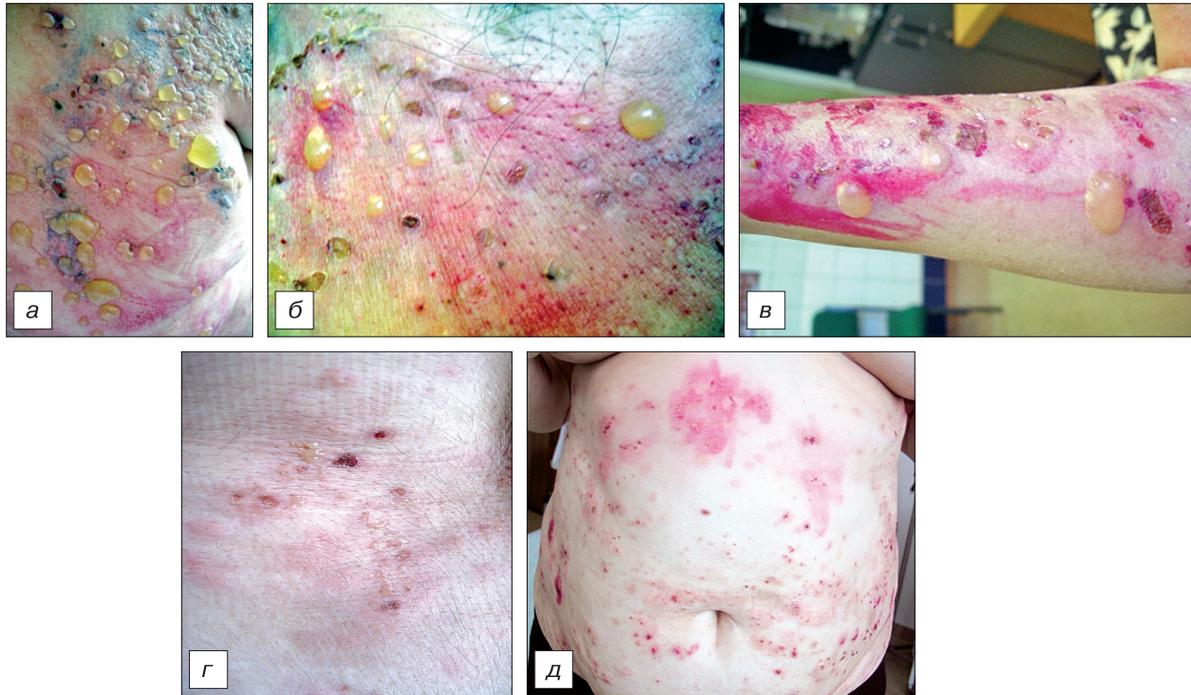

Рис. 2. Клинические проявления линейного IgA-зависимого буллезного дерматоза.

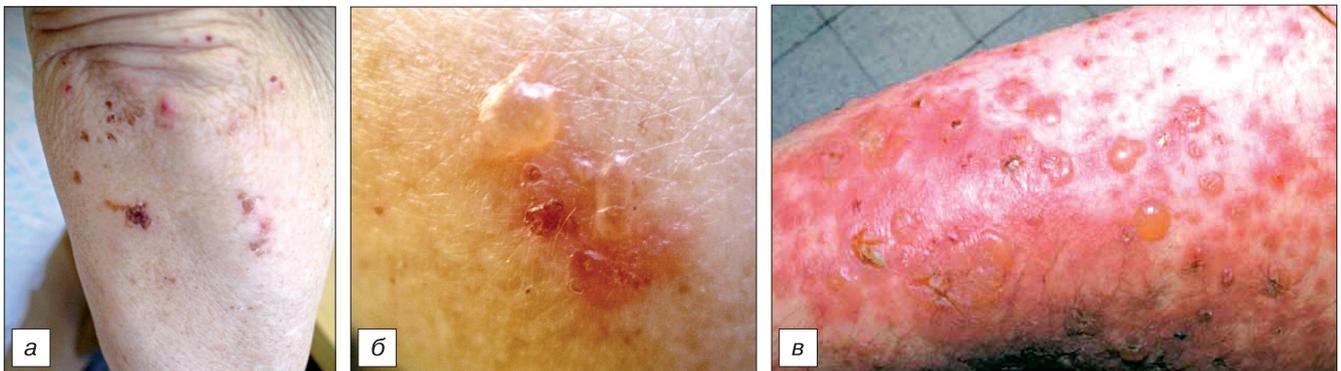

Рис. 3. Герпетиформный дерматит Дюринга (ГДД) и его клинические проявления:
а, б – везикулезная форма ГДД; в – буллезная форма ГДД.