

## ФОТОГАЛЕРЕЯ

© ТЕПЛЮК Н.П., МАХНЕВА Н.В., 2015  
УДК 616.52

## Из коллекции проф. Теплюк Н.П. и Махневой Н.В. Аутоиммунная пузырчатка и разнообразие ее клинических проявлений

Теплюк Н.П.<sup>1</sup>, Махнева Н.В.<sup>2</sup>

<sup>1</sup>Кафедра кожных и венерических болезней им. В.А. Рахманова (зав. – проф. О.Ю. Олисова) ГБОУ ВПО Первый МГМУ им. И.М. Сеченова Минздрава России, 119991, Москва; <sup>2</sup>ГБУЗ МО Московский областной научно-исследовательский клинический институт им. М.Ф. Владимирского Минздрава Московской области, 129110, Москва, Россия

Для цитирования: Из коллекции проф. Теплюк Н.П. и Махневой Н.В. Аутоиммунная пузырчатка и разнообразие ее клинических проявлений. *Российский журнал кожных и венерических болезней*. 2015; 18(4): 62-64.

**From the collection of prof. Teplyuk N.P. and Makhneva N.V.  
AUTOIMMUNE PEMPHIGUS AND DIVERSITY OF ITS CLINICAL MANIFESTATIONS.**

Citation: From the collection of prof. N.P. Teplyuk and N.V. Makhneva. *Rossiyskiy zhurnal kozhnykh i venericheskikh bolezney*. 2015; 18(4): 62-64. (in Russian)

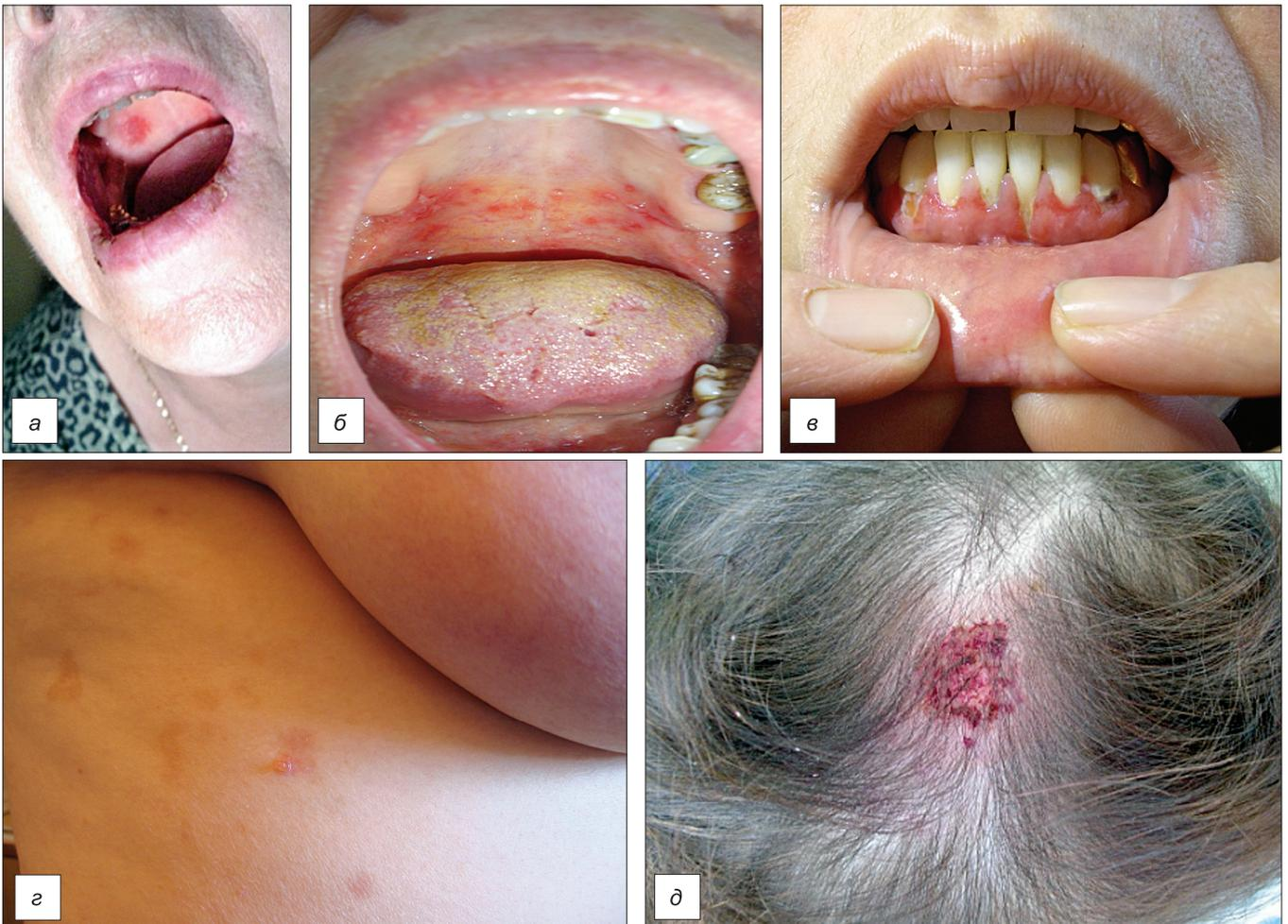

Рис. 1. Клинические проявления вульгарной пузырчатки (а–д).

### Сведения об авторах:

Махнева Наталья Викторовна, доктор мед. наук (makhneva@mail.ru); Теплюк Наталья Павловна, доктор мед. наук, профессор, врач высшей категории (Teplyukn@gmail.com).

### Corresponding authors:

Makhneva Natalia, MD, PhD, DSc (makhneva@mail.ru); Teplyuk Natalya, MD, PhD, DSc, prof. (Teplyukn@gmail.com).



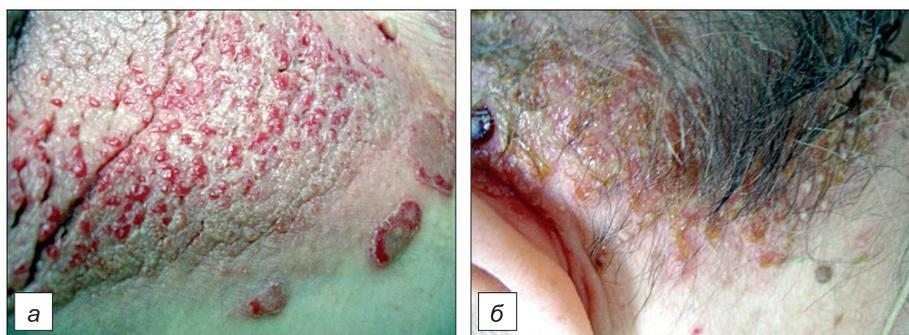

Рис. 2. Клинические проявления вегетирующей пузырчатки (а, б).



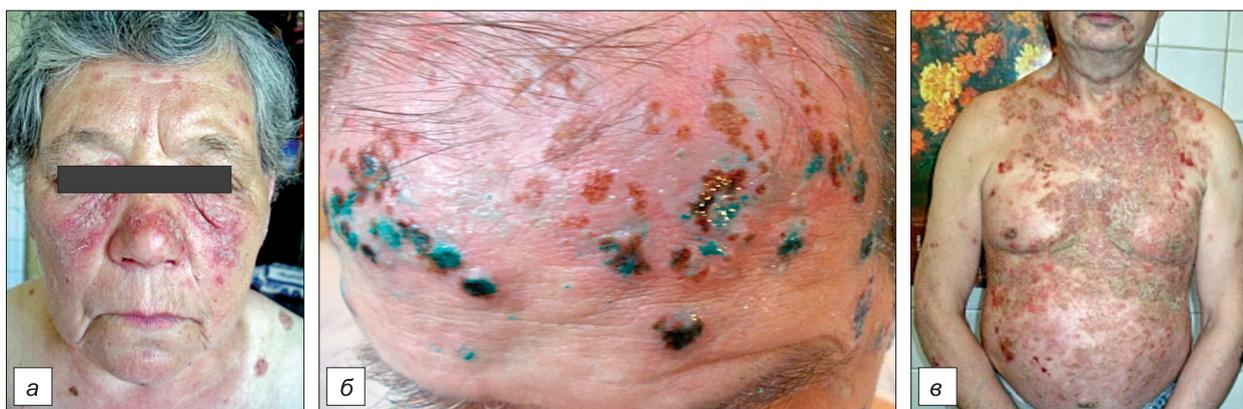

Рис. 3. Клинические проявления себорейной пузырчатки (а-в).

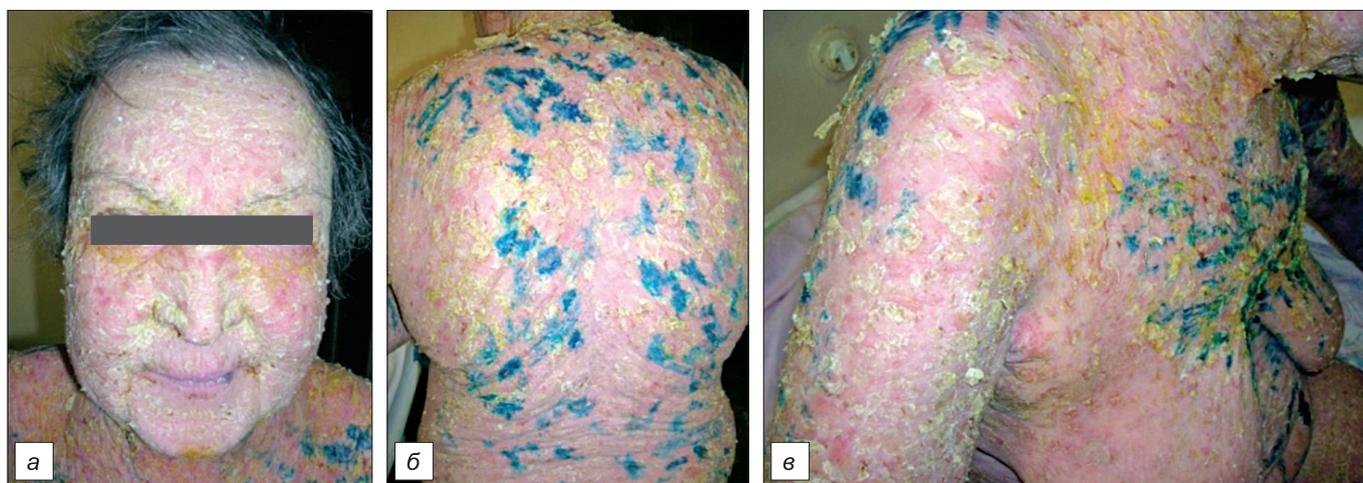

Рис. 4. Клинические проявления листовидной пузырчатки (а-в).

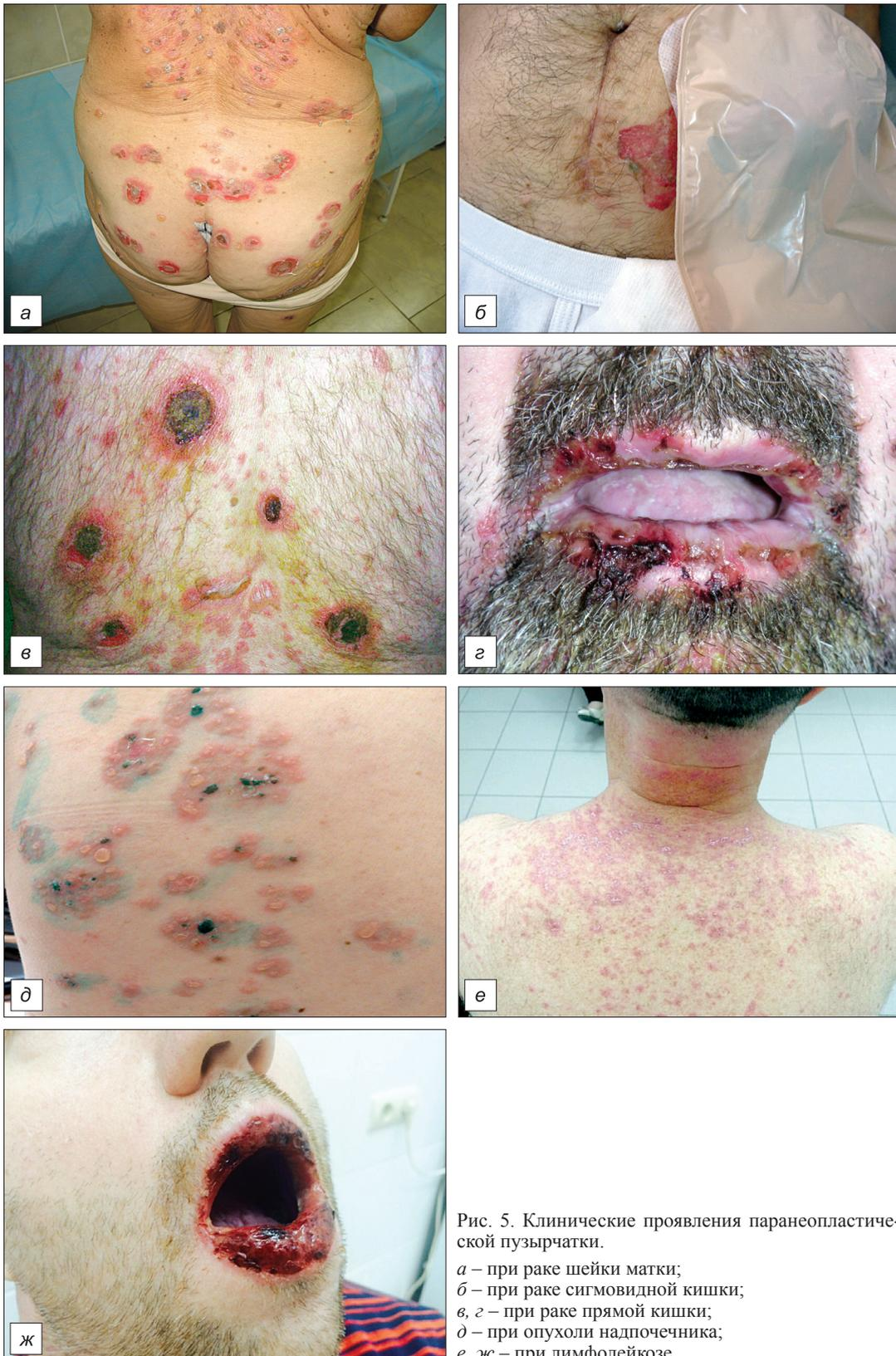

Рис. 5. Клинические проявления паранеопластической пузырчатки.

а – при раке шейки матки;  
 б – при раке сигмовидной кишки;  
 в, г – при раке прямой кишки;  
 д – при опухоли надпочечника;  
 е, ж – при лимфолейкозе.