

Из коллекции профессора Н.Г.Кочергина Дерматозы «цветной кожи»

Кочергин Н.Г.

Кафедра кожных и венерических болезней (зав. – проф. В.А. Молочков) ИПО ГБОУ ВПО Первый МГМУ им. И.М. Сеченова Минздрава России, 119991, г. Москва, Россия

Для цитирования: Из коллекции профессора Н.Г. Кочергина. Дерматозы «цветной кожи». *Российский журнал кожных и венерических болезней*. 2015; 18(3): 63-64.

Citation: From the collection of Professor G.N.Kochergin "Colored skin" dermatoses. *Rossiyskiy zhurnal kozhnykh i venericheskikh bolezney*. 2015; 18(3): 63-64. (in Russian)



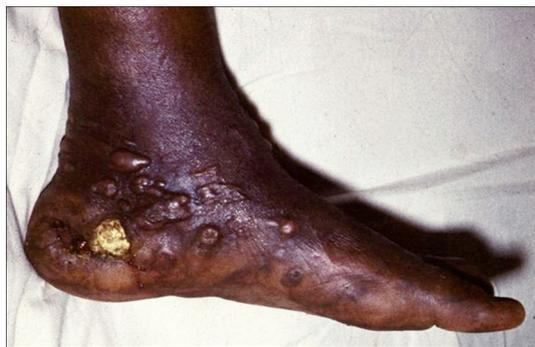

Рис. 1. Желтый мадуромикоз.

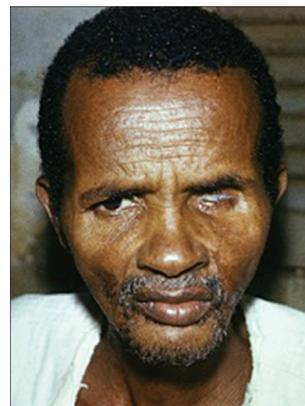

Рис. 3. Поражение глаз при туберкулоидной лепре.



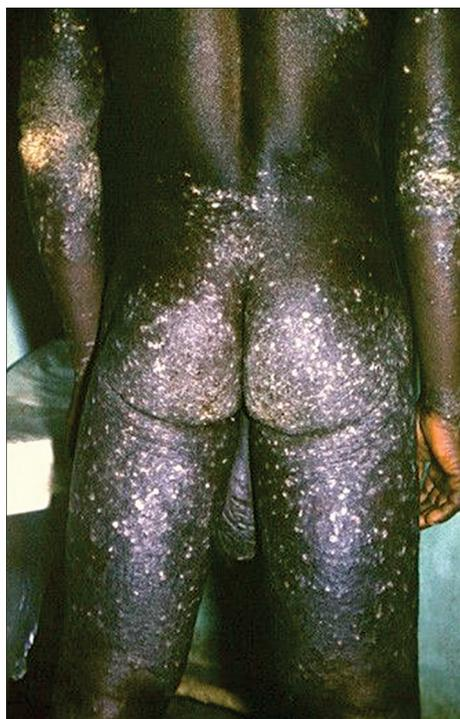

Рис. 2. Онхоцеркозная чесотка.



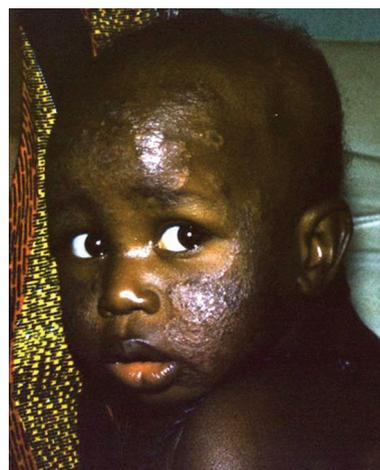

Рис. 4. Атопический дерматит у ребенка.



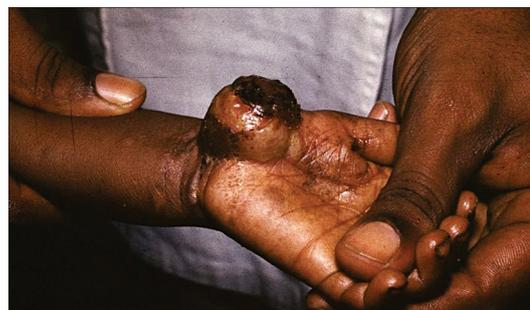

Рис. 5. Чесотка и ботриомикомы у ребенка.

Сведения об авторе:

Кочергин Николай Георгиевич, доктор мед. наук, профессор (nkocha@yandex.ru).

Corresponding author:

Kochergin Nicolay, MD, PhD, DSc, prof. (nkocha@yandex.ru).

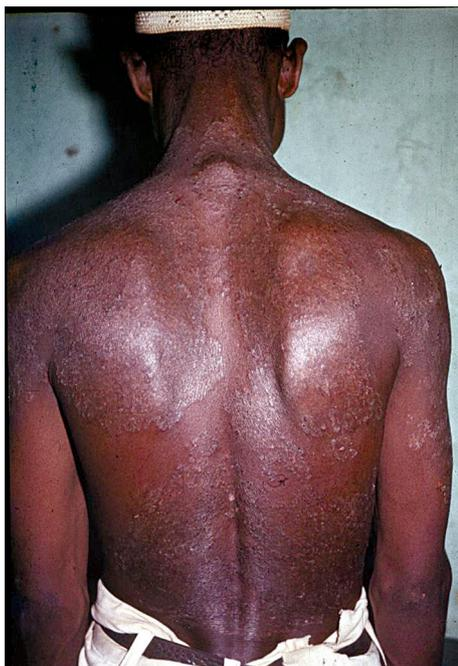

Рис. 6. Распространенный рубромикоз.



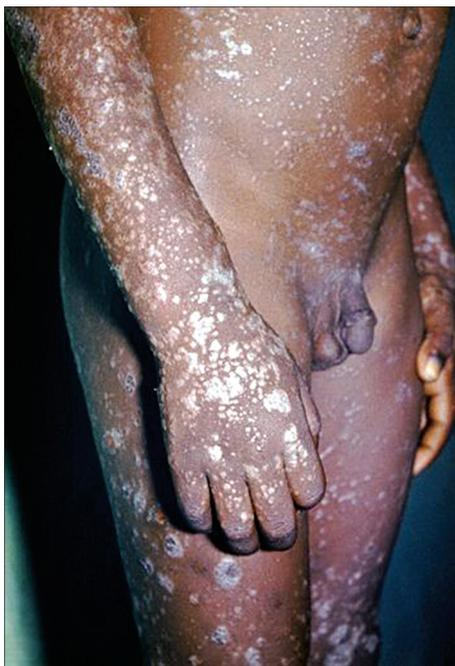

Рис. 7. Распространенный плоский лишай.



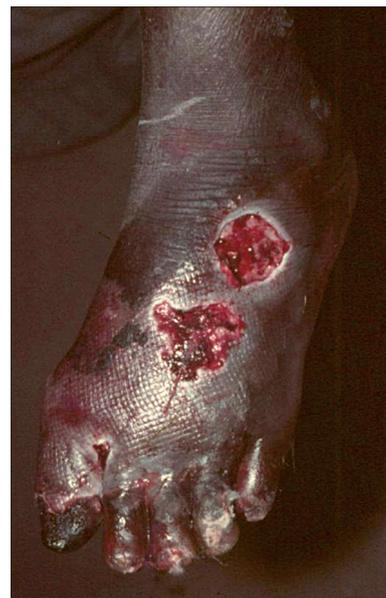

Рис. 8. Туберкулоидная лепра с признаками мутиляции.



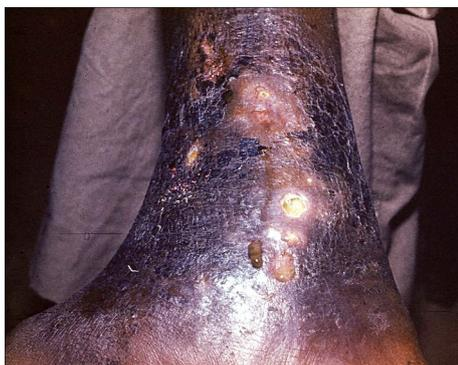

Рис. 9. Тропическая язва.



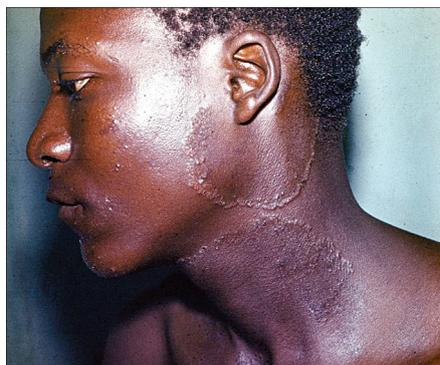

Рис. 10. Руброфития гладкой кожи.



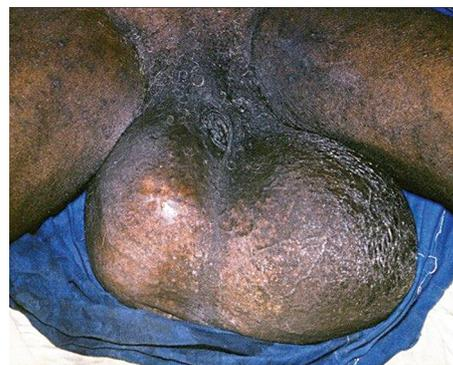

Рис. 11. Слоновость мошонки при онхоцеркозе.



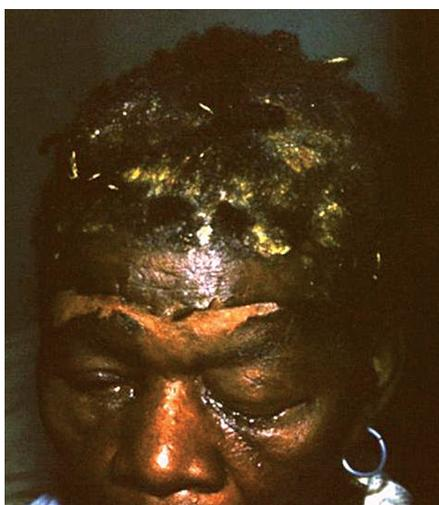

Рис. 12. Педериновый контактный дерматит.



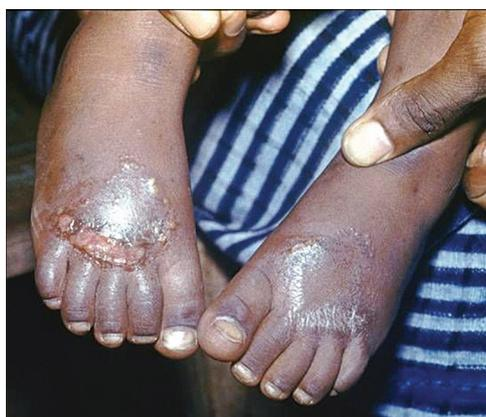

Рис. 13. Хронический аллергический дерматит от обуви.

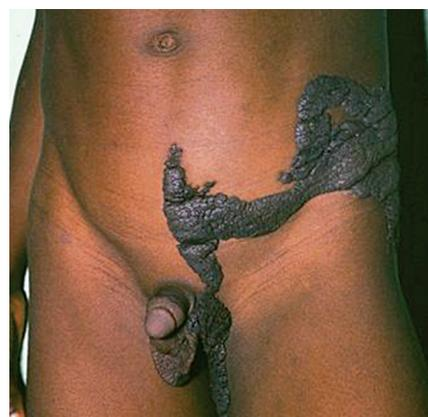

Рис. 14. Линейный пигментно-сосудистый невус.